

# Artrite Mutilante

## *Arthritis mutilans*

Os autores apresentam um caso clínico de um doente do sexo feminino, 49 anos de idade, com antecedentes de artrite não especificada em 1994, sem qualquer seguimento e sem outras patologias conhecidas. Medicada apenas com analgésico em SOS (alívio da dor). Referenciada pelos cuidados primários de saúde por artralgiias, ao exame objectivo com lesões cutâneas eritematosas descamativas localizadas nos cotovelos, joelhos e couro cabeludo, artrite evidente, deformidade articular importante com encurtamento osteoarticular dos dedos conferindo grave limitação funcional (figuras 1 e 2). Realizada radiografia da mão bilateral que revelou presença de reabsorção óssea e articular severa nas interfalângicas e metacarpofalângicas, deslocamento e absorção das falanges e metacarpianos, com perda da arquitectura digital normal. Analiticamente com parâmetros de inflamação sistémica negativos, fator reumatoide negativo, anticorpos anti-citrulina, ANA (antinucleares) e anti-dsDNA (anti-DNA de dupla hélice) negativos.

A artrite mutilante é considerada a forma mais severa de apresentação da artrite psoriática, afectando cerca de 5% dos doentes. É caracterizada essencialmente por destruição articular severa e incapacidade funcional. Radiologicamente os achados mais comuns são osteólise/reabsorção óssea grave<sup>1</sup>.

Comparativamente com doentes com artrite psoriática não mutilante, os casos com a forma mutilante têm idade mais precoce ao diagnóstico, maior limitação funcional, distrofia ungueal mais prevalente e doença axial/sacroileíte mais frequente<sup>2</sup>.

## Bibliografía

1. Haddad, A., Johnson, S. R., Somaily, M., Fazelzad, R., Kron, A. T., Chau, C., & Chandran, V. (2015). Psoriatic Arthritis Mutilans: Clinical and Radiographic Criteria. A Systematic Review. *The Journal of rheumatology*, 42(8), 1432-1438.
2. Jadon, D. R., Shaddick, G., Tillett, W., Korendowych, E., Robinson, G., Waldron, N., et al (2015). Psoriatic Arthritis Mutilans: Characteristics and Natural Radiographic History. *The Journal of rheumatology*, jrheum-150083.

## Diagnóstico: Artrite Psoriática Mutilante

Sofia Moura, Cátia Pereira

*Serviço de Medicina Interna. Unidade Local de Saúde do Nordeste. E.P.E. Bragança. Portugal*

Correspondencia: sofiimed@gmail.com

Como citar este artigo: Moura S, Pereira C  
*Artrite Mutilante Galicia Clin 2015; 76 (4): 183*

Recibido: 24/09/2015; Aceptado: 28/09/2015

Figura 1. Mãos de doente com artrite mutilante



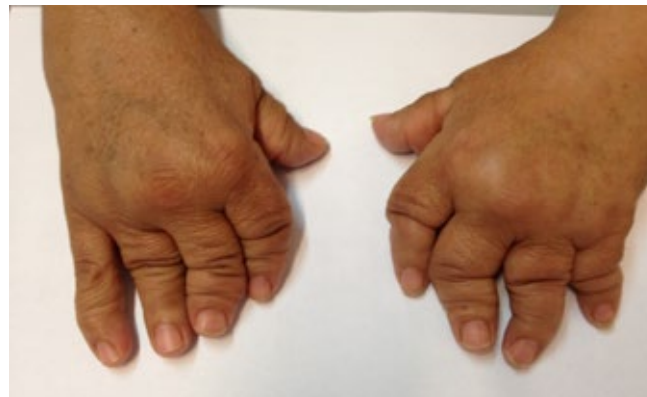

Figura 2. Radiografia bilateral das mãos revelando destruição articular severa

